Bucaramanga, 5 de Diciembre de 2023

INFORME DE NECROPSIA

Nombre: 148-23	Edad: 2 años 11 días	Raza: criolla
Especie: Felina	Propietario: Malu asistencia Veterinaria S.A.S	No. De historia de ingreso: 34133

HALLAZGOS DE NECROPSIA

Se recibe cadáver en condición corporal 2 de 5, con deshidratación, exudado catarral en ventanas nasales, contenido de alimento en cavidad oral. Miembro pelviano izquierdo con evidencias de lesión hemorrágica en cara medial que profundiza hasta el nervio ciático. Cavidad torácica con exudado fibrinoso y serohemorragico que compromete pleura pulmonar. Al realizar corte de tráquea exudado hemorragico difuso y edema. Lóbulos pulmonares con enfisema y congestión lobar bilateral. En cavidad peritoneal exudado fibrioso en serosa intestinal de distribución multifocal con contenido serohemorragico, lumen gástrica e intestinal con contenido catarral; activación de linfonodos mesentéricos. hepatomegalia y esplenomegalia de características congestivas y perihepatitis fibrinosa (se evidencian cambios de autolisis en parénquima hepático). Cambio lipidico difuso bilateral en parénquima renal.

DIAGNOSTICO DE NECROPSIA

Proceso consuntivo y sistémico posiblemente cuadro infeccioso viral, considerar Coronavirus Felino. Descartar lesión traumática que explicaría el hematoma reportado en el miembro posterior Izquierdo.

Nota: se sugiere realizar estudio histopatológico. (las muestras se descartan en un mes a partir de la fecha de ingreso de la solicitud)



Luz Duarte

Anatomopatología Veterinaria

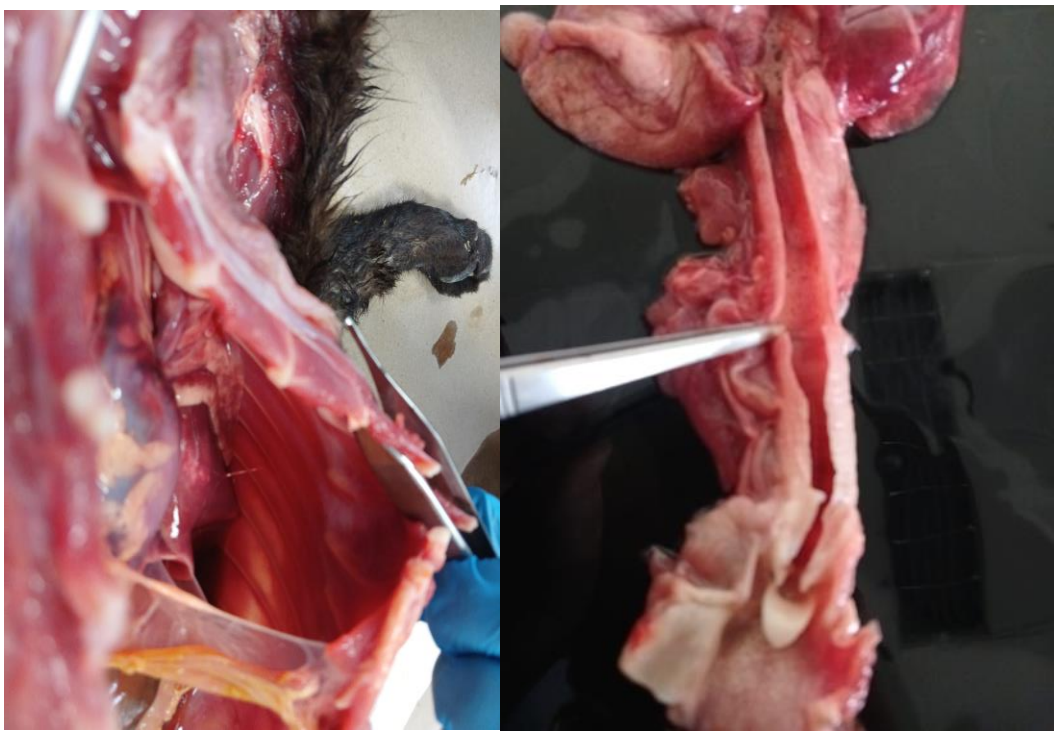
Anexo 1. Fotografías adjuntas en orden de descripción por sistemas y hallazgos relacionados.

UNIVERSIDAD COOPERATIVA DE COLOMBIA







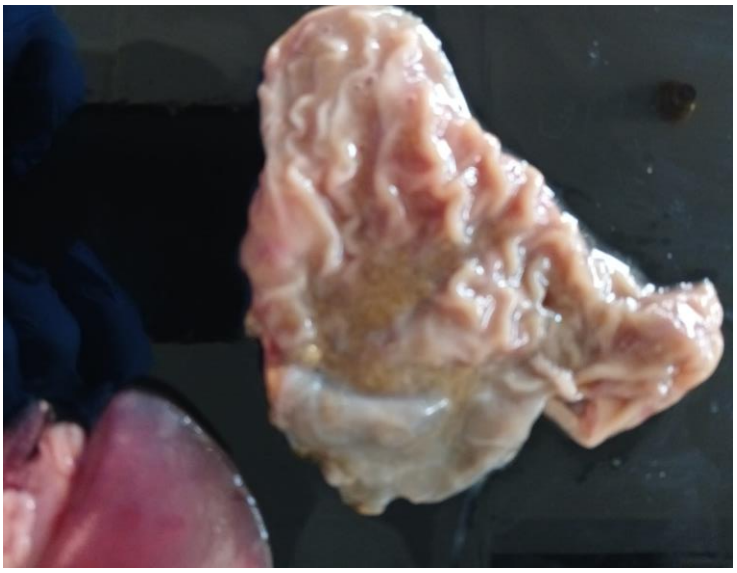




LUZ ZORAYA DUARTE RODRIGUEZ







LUZ ZORAYA DUARTE RODRIGUEZ







LUZ ZORAYA DUARTE RODRIGUEZ